

Body Condition System

-DOG-

 Nestlé PURINA

마름

정상

비만

1

갈비뼈, 허리뼈, 골반뼈와 모든 뼈 융기부들이 거리를 두고 봤을때 분명함. 체지방 식별 안됨. 명확한 근육 덩이 소실됨.



1

2

갈비뼈, 허리뼈와 골반뼈 쉽게 보임. 축진되는 지방 없음. 약간의 뼈 융기부 확인. 근육 덩이의 최소 소실됨.



3

3

갈비뼈가 쉽게 축진되고 축진되는 지방 없이 보임. 허리뼈 뒷부분이 보임. 골반뼈가 두드러지기 시작함. 허리와 배 부위가 명백히 구분됨.

4

최소한의 지방이 덮인 상태에서 갈비뼈 쉽게 축진. 위에서 봤을 때 허리부위 쉽게 인식됨. 배 부위 단이 명백히 구분됨.



5

5

과도하게 덮인 지방 없이 갈비뼈 축진. 위에서 봤을 때 갈비뼈 뒤쪽으로 허리 관찰됨. 옆에서 봤을 때 배의 단이 구분됨.



7

6

약간의 지방과 함께 갈비뼈 축진됨. 위에서 봤을 때 허리 구별되지만, 뚜렷하지는 않음. 배의 단이 뚜렷함.

7

갈비뼈가 어렵게 축진됨. 두꺼운 지방으로 덮힘. 허리부위와 꼬리근위부에 인지될 정도로 지방 침착. 허리윤곽 거의 소실. 배의 단 존재할 수 있음.



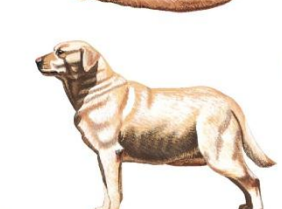

9

8

매우 두꺼운 지방으로 덮혀있어 갈비뼈 축진 안됨. 강한 압박을 통해서만 축진. 허리부와 꼬리근위부에 두꺼운 지방 침착. 허리라인 및 배부위 단 소실. 복부팽만 있을 수 있음.

9

가슴, 등뼈, 꼬리 근위부에 엄청난 지방 축적. 허리와 배 단 소실. 목과 다리에 지방 축적. 복부팽만.

BCS(1-9)를 구분하여 영양학적으로 적합한 사료와량을 결정하여 적정 체중을 유지하는 것이 강아지의 건강을 유지에 많은 도움이 됩니다.

 Nestlé PURINA